



KLEINTIERKLINIK
Waidhofen an der Thaya



Adenom des Iridoziiliarkörperepithels

Dr. Uschi König

**Hund,
Mischling
weiblich
kastriert,
6 Jahre
„Lara“**

Zubildung in der Pupille



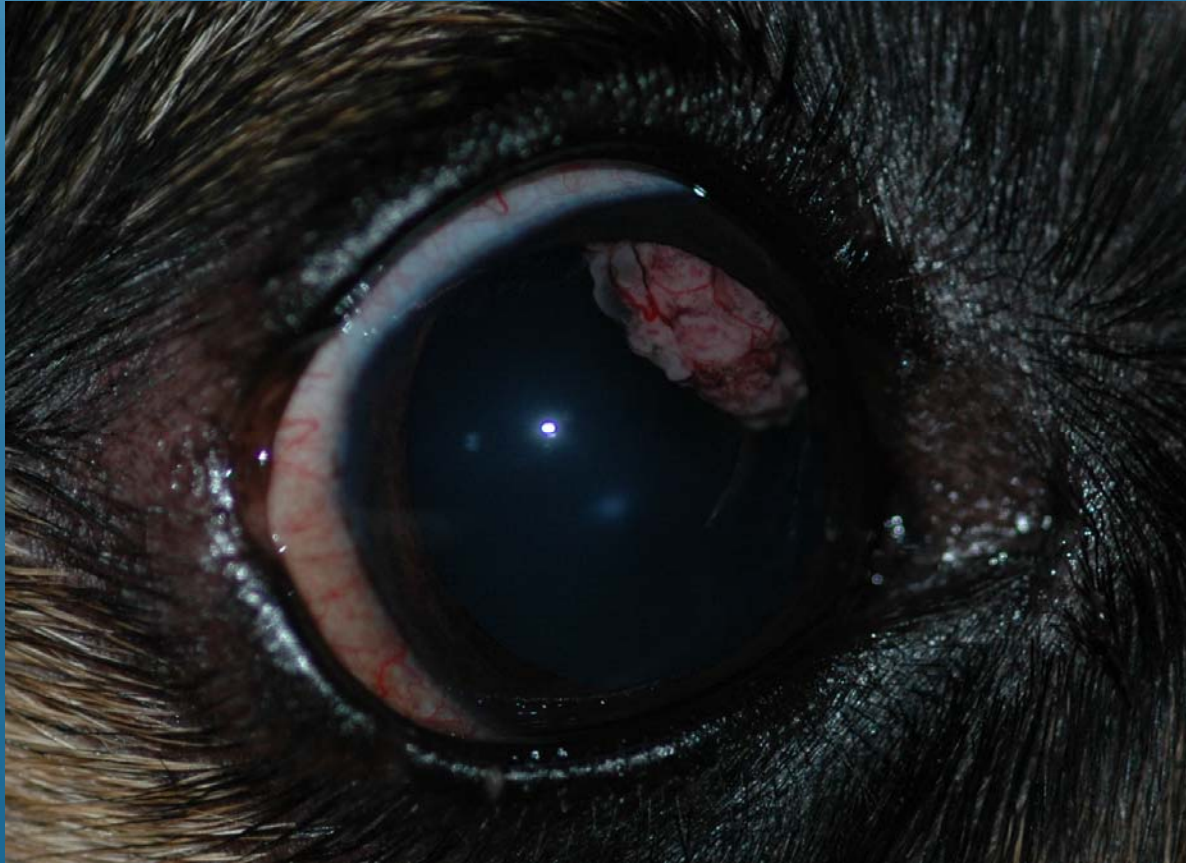

Zubildung in der Pupille ausgehend von der Irishinterfläche

Augenuntersuchung

Arbeitskreis VeterinärOphthalmologie
Österreich



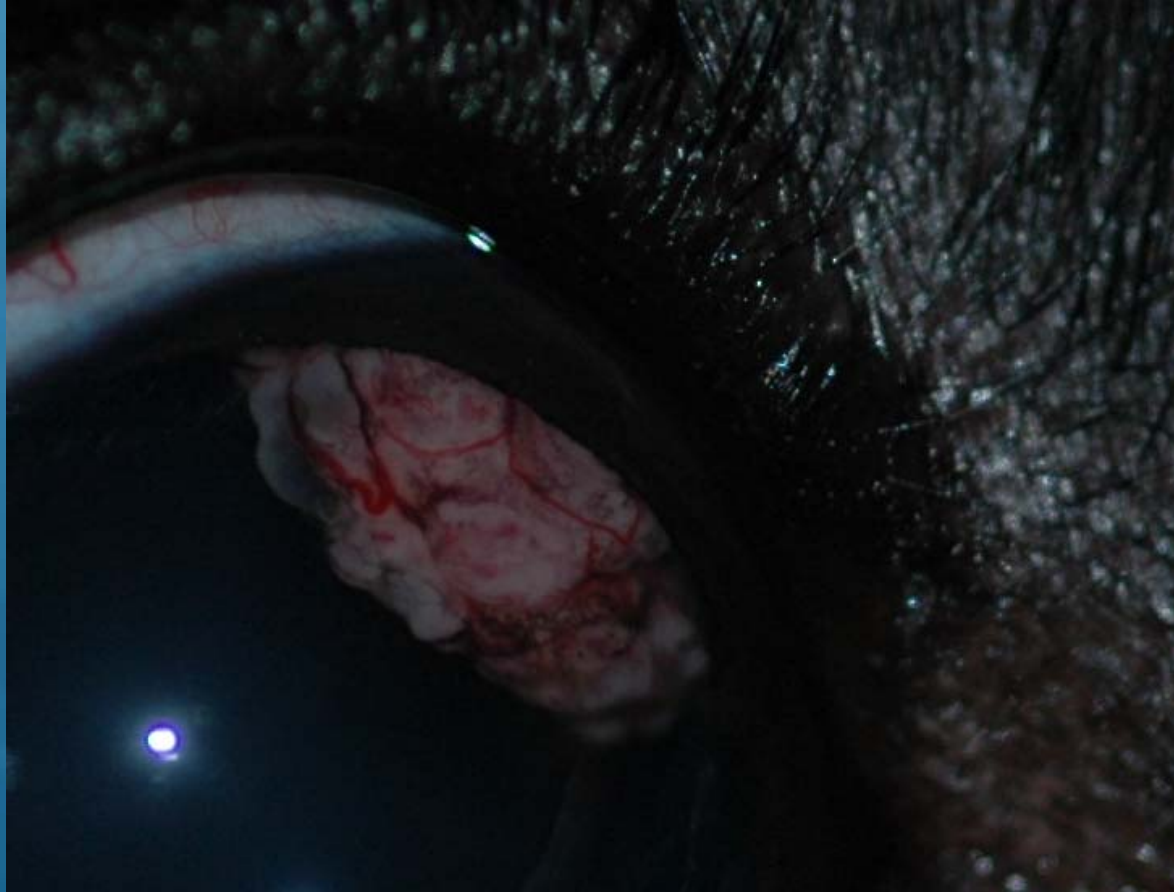

Pupillarreflex o.B., IOD o.B, Linse und Augenhintergrund soweit einsehbar o.B.



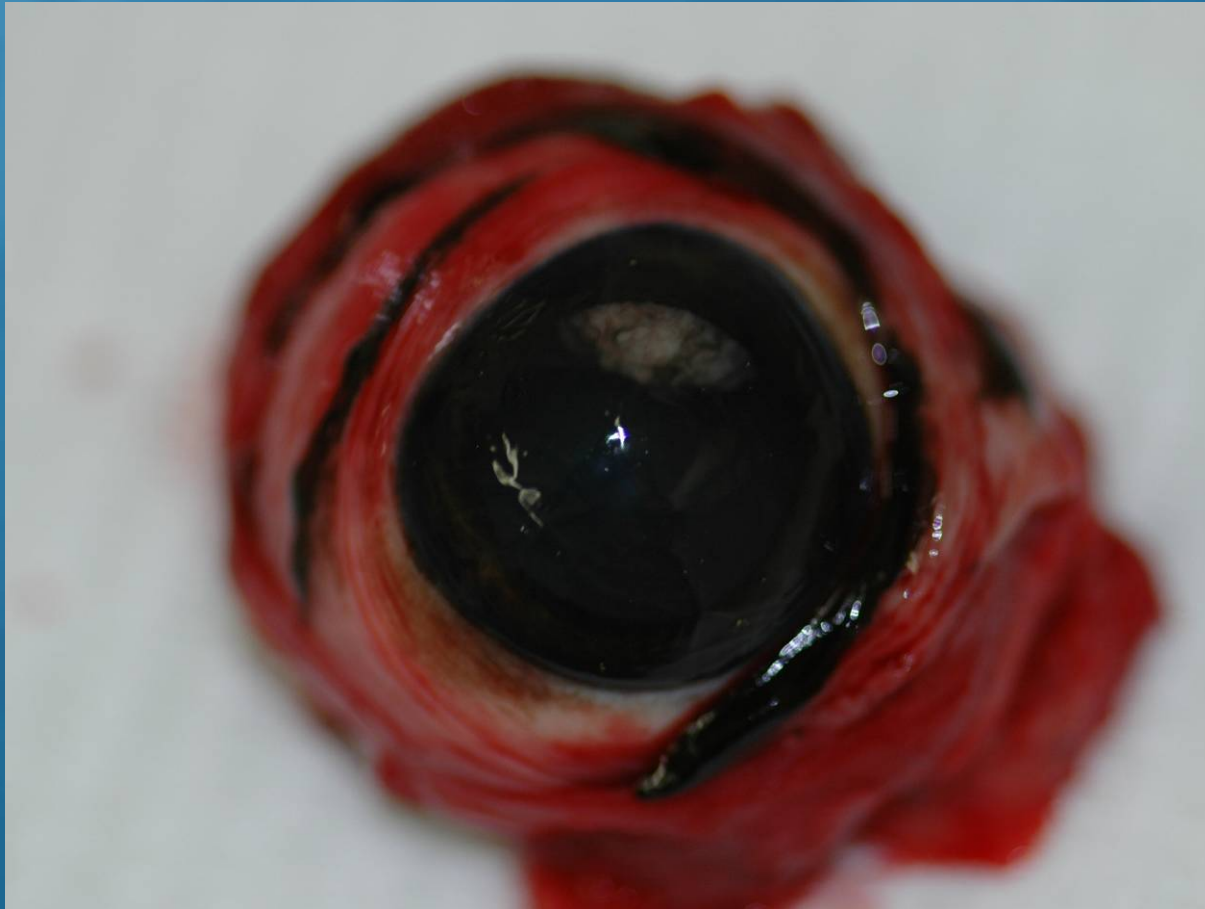

Enuklation, da bösartiger Tumor nicht ausgeschlossen werden kann.

**Pathologisch histologischer Befund:
Adenom des Iridoziliarkörperepithels**

**Kritischer Bericht: gutartige Zubildung,
kein Hinweis für Invasionstendenz bzw. Malignität**